Tank
Gest

ATLAS D'ANATOMIE

Préface du Pr. Jean-Luc Kahn



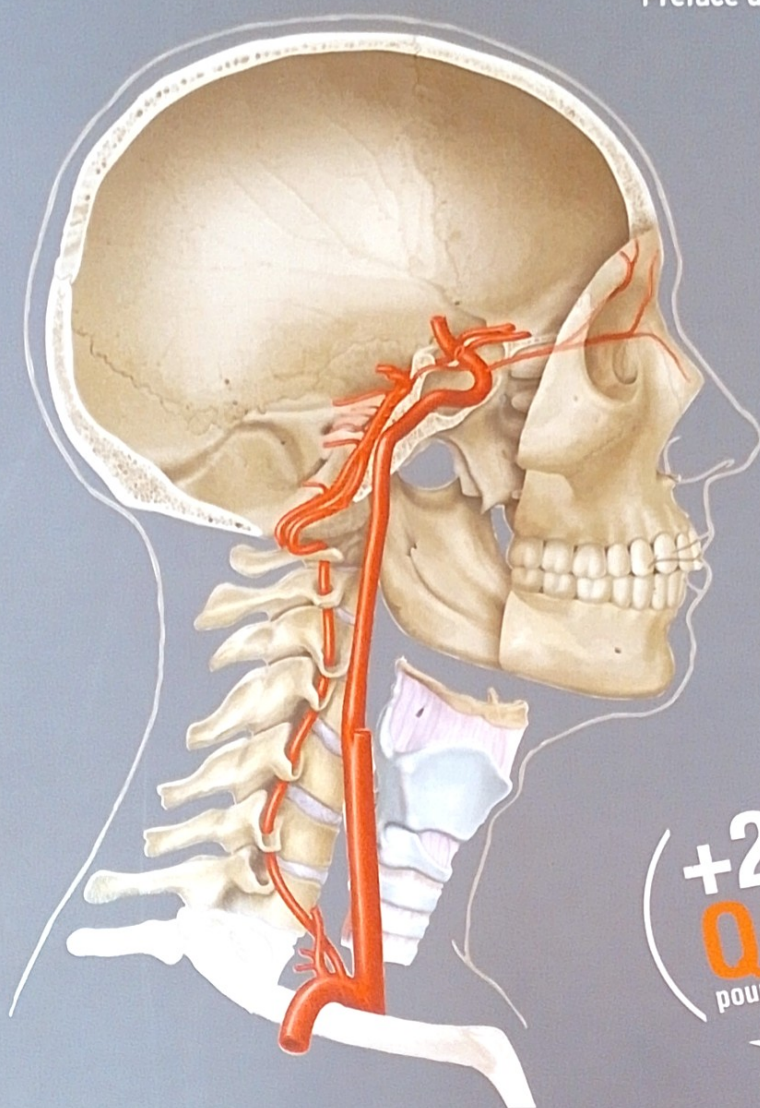

+200
QCM
pour s'entraîner



de boeck

Préface vii

Avant-propos ix

Remerciements xiii

Chapitre 1 **LE DOS 2**

Chapitre 2 **MEMBRE SUPÉRIEUR 28**

Chapitre 3 **MEMBRE INFÉRIEUR 84**

Chapitre 4 **LE THORAX 158**

Chapitre 5 **L'ABDOMEN 210**

Chapitre 6 **LE PELVIS ET LE PÉRINÉE 256**

Chapitre 7 **LA TÊTE ET LE COU 294**

Chapitre 8 **LE SYSTÈME NERVEUX AUTONOME 392**

QCM 419

Index 443

Planche 1-01	Région dorsale – crâniomex accessibles à la palpation	5
Planche 1-02	Colonne vertébrale – vue latérale	6
Planche 1-03	Vertèbres cervicales	7
Planche 1-04	Articulaires des vertèbres cervicales en général	8
Planche 1-05	Vertèbres thoracique et lombale	9
Planche 1-06	Articulaires des vertèbres thoraciques en général	10
Planche 1-07	Articulaires des vertèbres lombales en général	11
Planche 1-08	Sacrum et coccyx	12
Planche 1-09	Ligaments des vertèbres cervicales	13
Planche 1-10	Ligaments des vertèbres thoraciques	14
Planche 1-11	Ligaments des vertèbres lombales et du sacrum	15
Planche 1-12	Nerfs cutanés des régions dorsales	16
Planche 1-13	Muscles superficiels du dos	17
Planche 1-14	Muscles profonds du dos – vue de dissection, plan superficiel	18
Planche 1-15	Muscles profonds du dos – vue de dissection, plan profond	19
Planche 1-16	Régions occipitale et cervicale postérieure ...	20
Planche 1-17	Distribution d'un nerf spinal en général.	21
Planche 1-18	Moelle spinale – vue postérieure	22
Planche 1-19	Moelle spinale – segment supérieur	23
Planche 1-20	Moelle spinale – segment inférieur	24
Planche 1-21	Vascularisation de la moelle spinale – vue antérieure	25
Planche 1-22	Drainage veineux de la colonne vertébrale et de la moelle spinale	26
Planche 1-23	Dermatomes	27

Tank
Gest

ATLAS D'ANATOMIE

Les traducteurs

Jean-Pol Beauthier (docteur en sciences médicales) et **Philippe Lefèvre** (docteur en sciences biomédicales et pharmaceutiques) sont attachés au Laboratoire d'Anatomie, de Biomécanique et d'Organogenèse de l'Université Libre de Bruxelles. Ils enseignent également l'anatomie à la Haute École Louvain en Hainaut (section kinésithérapie) de Charleroi. Ils sont tous deux auteurs d'un traité d'anatomie de palpation en trois volumes chez De Boeck et également traducteurs de divers ouvrages d'anatomie. Jean-Pol Beauthier est également enseignant en médecine légale à l'Université Libre de Bruxelles et auteur du *Traité de médecine légale* chez le même éditeur.

Un *Atlas d'anatomie* d'un genre nouveau !

Des illustrations de haute qualité

Comportant plus de 750 figures et illustrations cliniques, l'*Atlas d'anatomie* est un atlas régional coloré de manière particulièrement attractive, alliant par des techniques sans précédent, l'aspect visuel et esthétique, et la précision anatomique.

Un atlas pédagogique

Par ses atouts pédagogiques, cet atlas occupe une place à part tant par son système « d'image par transparence » que par une utilisation judicieuse des légendes sans aucun texte excessif.

Chaque planche anatomique est conçue autour de l'objectif majeur « enseignement / étude / concours », avec pour résultat une compréhension plus facile et plus rapide de la discipline.

Un atlas interactif

Un atlas interactif *on line* est proposé avec l'atlas, comprenant toutes les planches anatomiques, avec un système de recherche basé sur les légendes ainsi que des procédés de type « zoom et comparaison ».

En outre, sont inclus des procédés pédagogiques interactifs permettant aux étudiants de tester leur connaissance des structures et concepts nouvellement acquis.

200 QCM

Entraînez-vous avec les 200 QCM, tous tirés de l'ouvrage « S'entraîner en anatomie ».



- 750 illustrations et schémas cliniques
- Un système « d'image par transparence » et de sélection des couleurs
- Les légendes sont claires, dépouillées et limitées au concept anatomique
- Une palette dynamique et moderne de couleurs et la codification par couleurs des éléments anatomiques
- Révision par des anatomistes du monde entier
- Présentation des illustrations en vues antérieures et postérieures, et en vues latérales et médiales.
- La terminologie anatomique est conforme à la nomenclature anatomique internationale (*Terminologia Anatomica*).

