Tomodensitométrie intra-crânienne
cranial C.T.

T.C. cráneo-cerebral



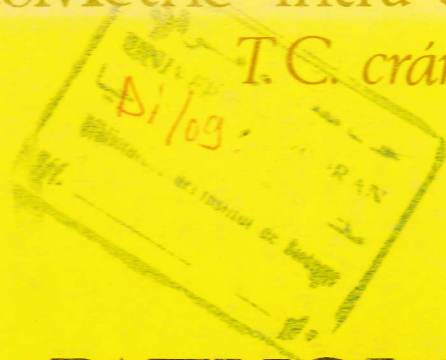

livre VI

PATHOLOGIES MALFORMATIVES ET NEO-NATALES

MALFORMATIONS
AND NEO-NATAL PATHOLOGY

MALFORMACIONES
Y PATOLOGIA NEO NATAL



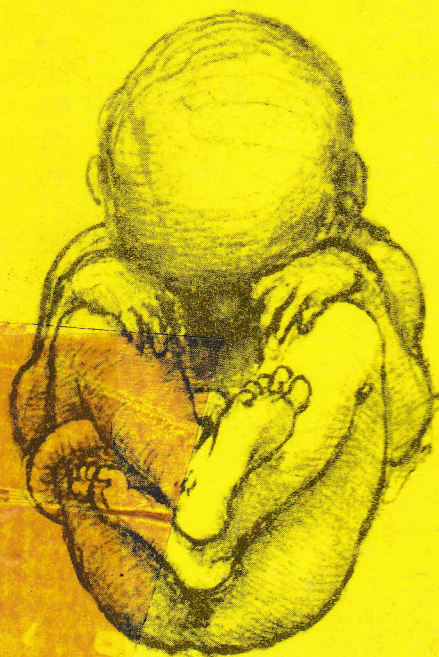

Denis GARDEUR

avec la collaboration de

A. PALMIERI

collection
imagerie médicale

TABLE DES MATIERES DU LIVRE VI

A. LÉSIONS KYSTIQUES INTRA-CRANIENNES	5
I. Porencéphalies	7
II. Kystes arachnoïdiens et épendymaires – Malformations de Dandy-Walker	25
1) Kystes de la fosse cérébrale moyenne	26
2) Kystes de la région sellaire	33
3) Kystes de la convexité	37
4) Kystes interhémisphériques	39
5) Lésions kystiques non tumorales de la fosse postérieure	39
a) Kystes arachnoïdiens	42
b) Malformations de Dandy-Walker	48
c) Dilatations de la grande citerne	54
d) Autres kystes de la fosse postérieure	60
6) Kystes de l'incisure tentorielle	63
7) Kystes arachnoïdiens et glio-épendymaires d'autres topographies	69
III. Autres kystes intra-crâniens	69
1) Kystes du septum pellucidum - Cavum de vergae	69
2) Kystes tumoraux	74
3) Dilatations ventriculaires localisées	74
B. ANOMALIES D'OCCLUSION	74
1) Agénésies du corps calleux	74
2) Lipomes du corps calleux	84
3) Encéphalocèles	88
4) Malformations de Chiari - Myélo-méningocèles	95
C. ANOMALIES DE DIVERTICULATION DU CERVEAU – HOLOPROSENCÉPHALIES	109
1) Holoprosencéphalies alobaires	110
2) Holoprosencéphalies semi-lobaires	113
3) Holoprosencéphalies lobaires	113
4) Absence isolée du septum pellucidum	113
5) Dysplasies septo-optiques	116
D. ANOMALIES DE FORMATION DES SILLONS ET DE MIGRATION NEUROBLASTIQUE	118
1) Lissencéphalie	119

2) Hétérotopies de substance grise	121
3) Polymicrogyrie	121

E. PHACOMATOSES 121

1) Neurofibromatose de Recklinghausen	121
2) Sclérose tubéreuse de Bourneville	136
3) Angiomatose encéphalo-trigémينية ou maladie de Sturge-Weber	143
4) Maladie de Von Hippel-Lindau ou angiomatose rétino-cérébelleuse	148
5) Autres phacomatoses	148

F. PATHOLOGIES NÉO-NATALES 152

1) Rappels neuropathologiques	152
2) Aspects normaux	153
3) Hémorragies intra-crâniennes néo-natales	156
4) Lésions intra-cérébrales hypodenses néo-natales	161
5) Séquelles	164
6) Protocole exploratoire neuroradiologique des nouveau-nés	168

G. MALFORMATIONS CRANIENNES 169

1) Crâniosténoses	169
2) Malformations crânio-faciales	169
3) Impressions basilaires	171
4) Achondroplasies	171
5) Macrocéphalies	174